

MÚSCULOS DO MEMBRO TORÁCICO

Músculos laterais do ombro

m. supra-espinhoso

m. infra-espinhoso

m. redondo menor

m. deltóide

- parte escapular (ru e car)

- parte acromial (ru e car)



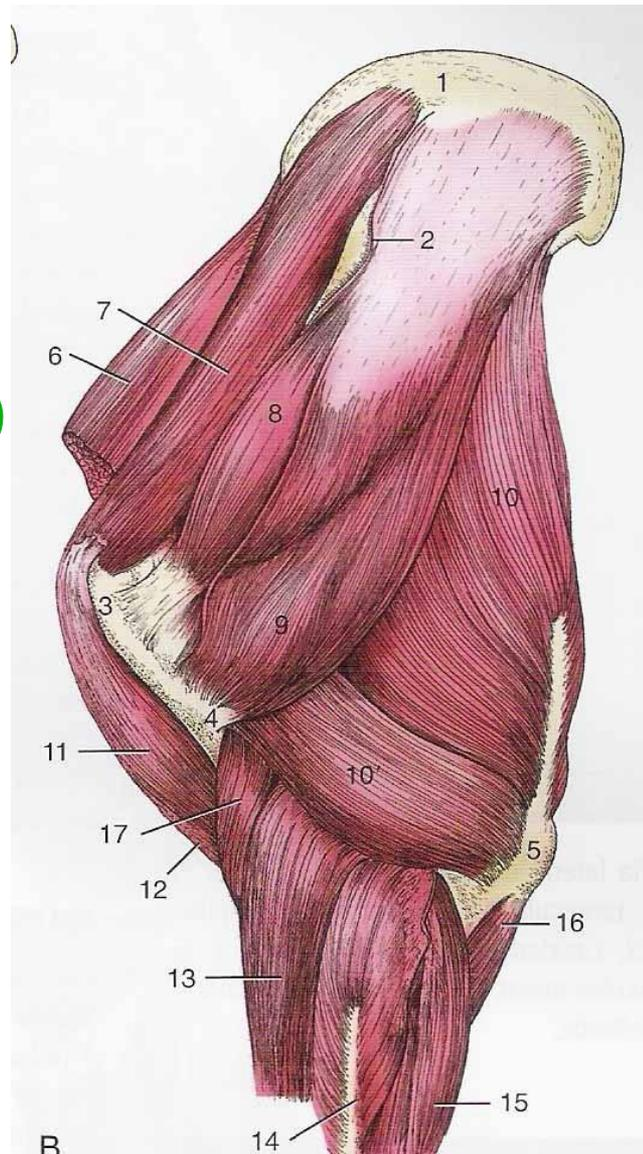

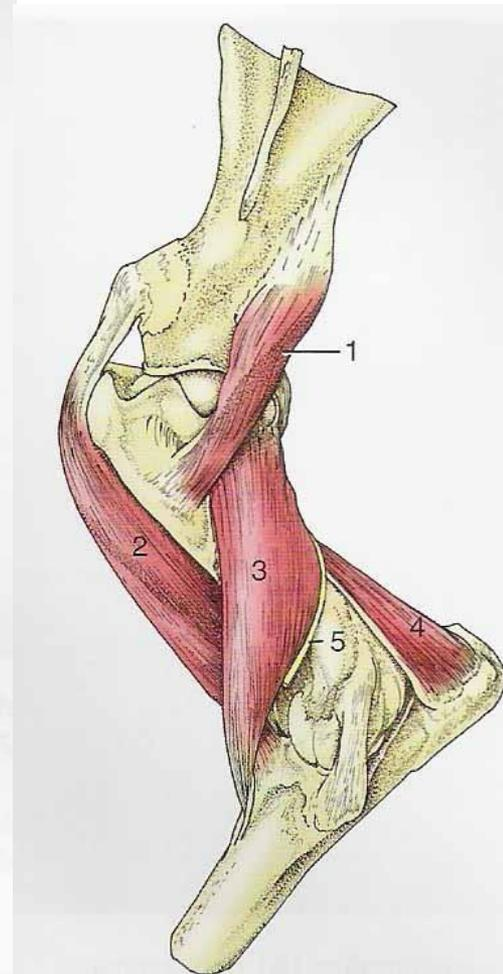

MÚSCULOS DO MEMBRO TORÁCICO

Músculos laterais do ombro

m. supra-espinhoso

m. infra-espinhoso

m. redondo menor

m. deltóide

- parte escapular (ru e car)

- parte acromial (ru e car)

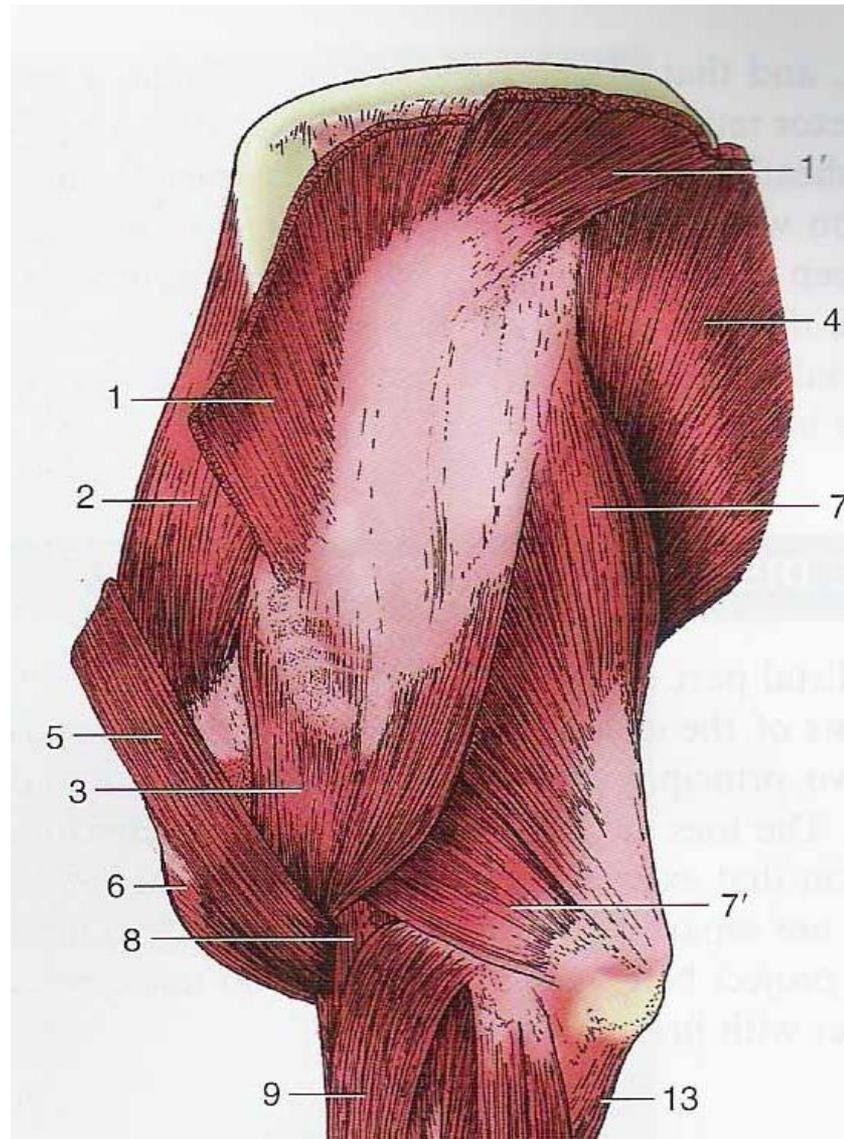

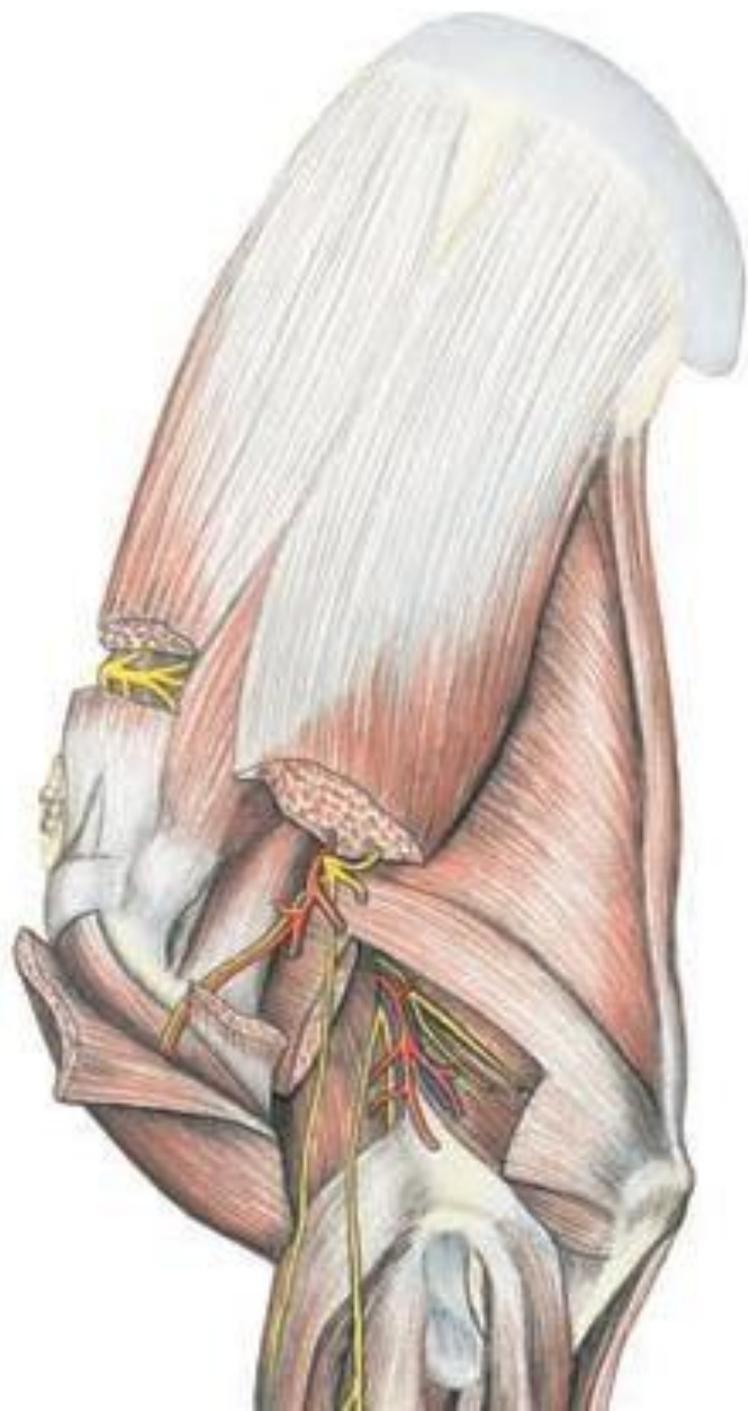

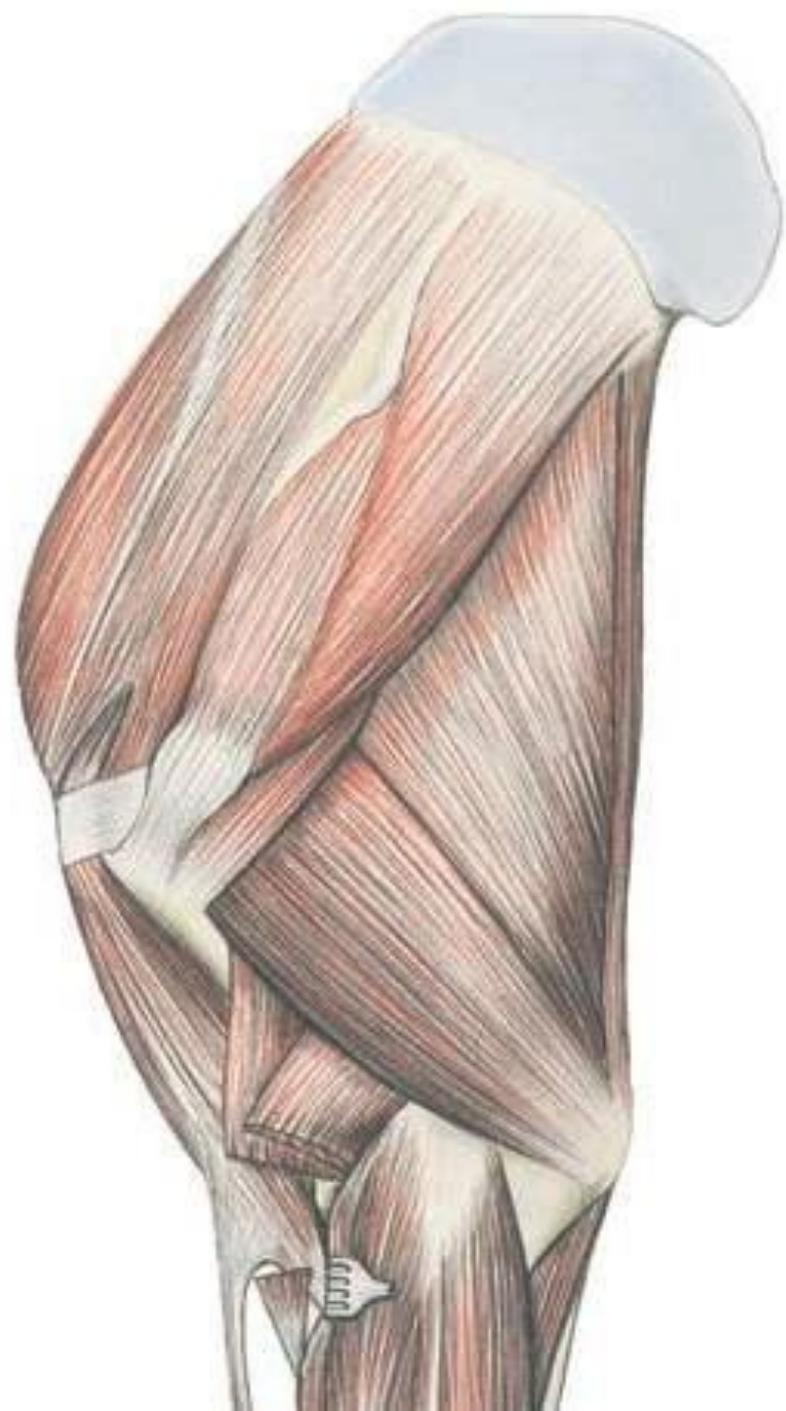

MÚSCULOS DO MEMBRO TORÁCICO

Músculos mediais do ombro

m. subescapular
m. redondo maior

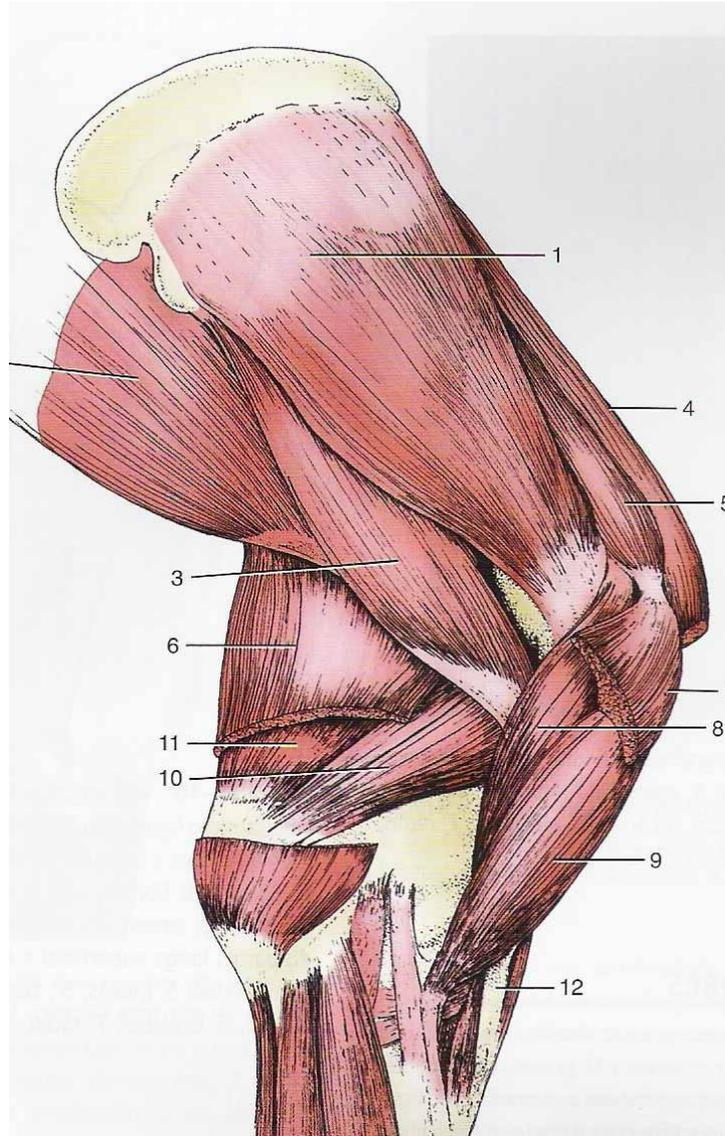

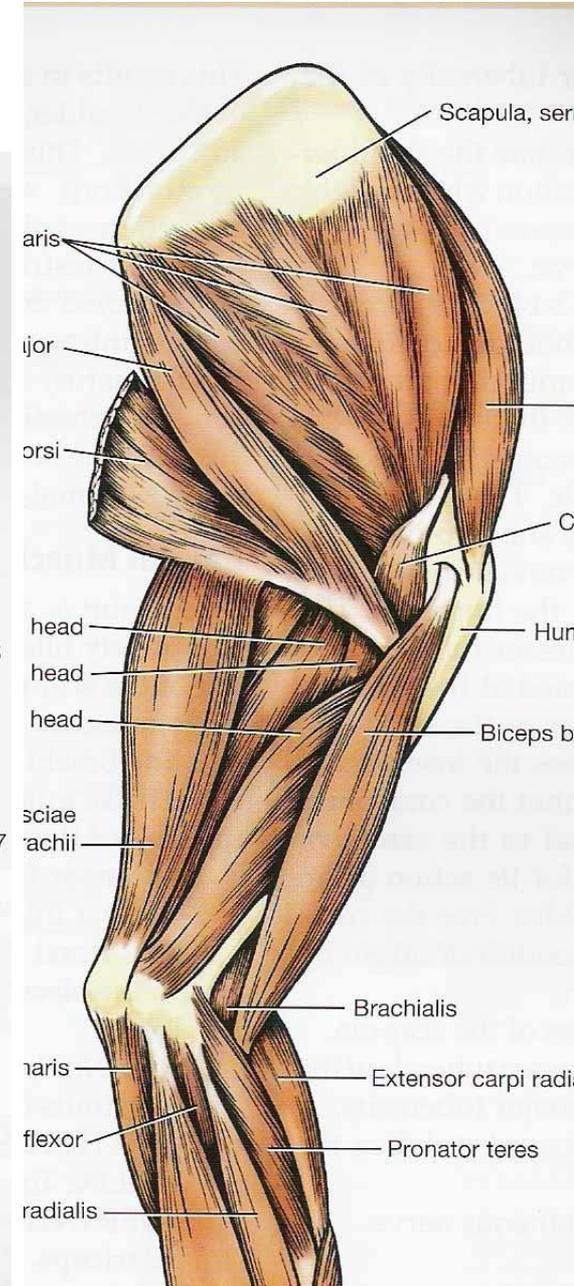

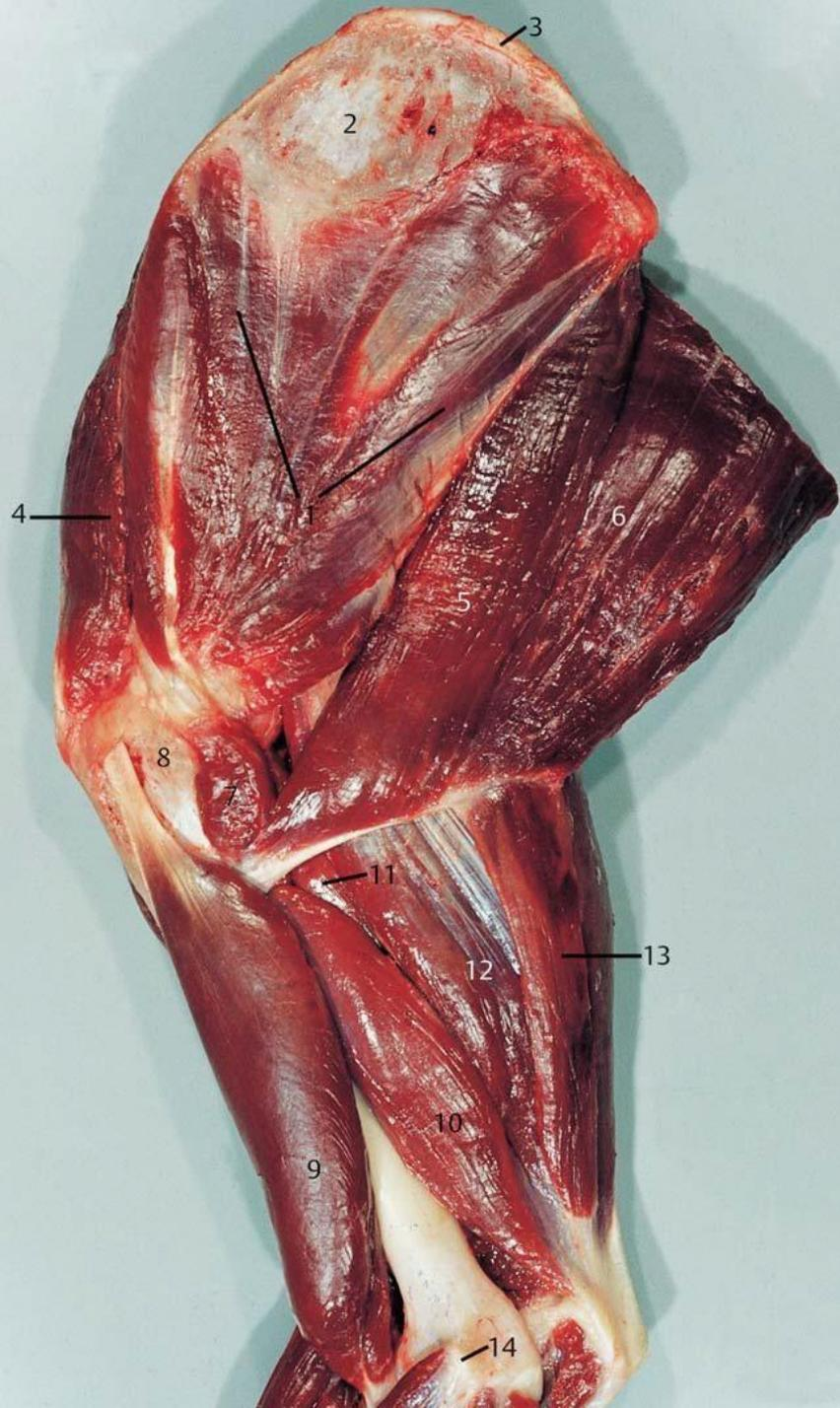

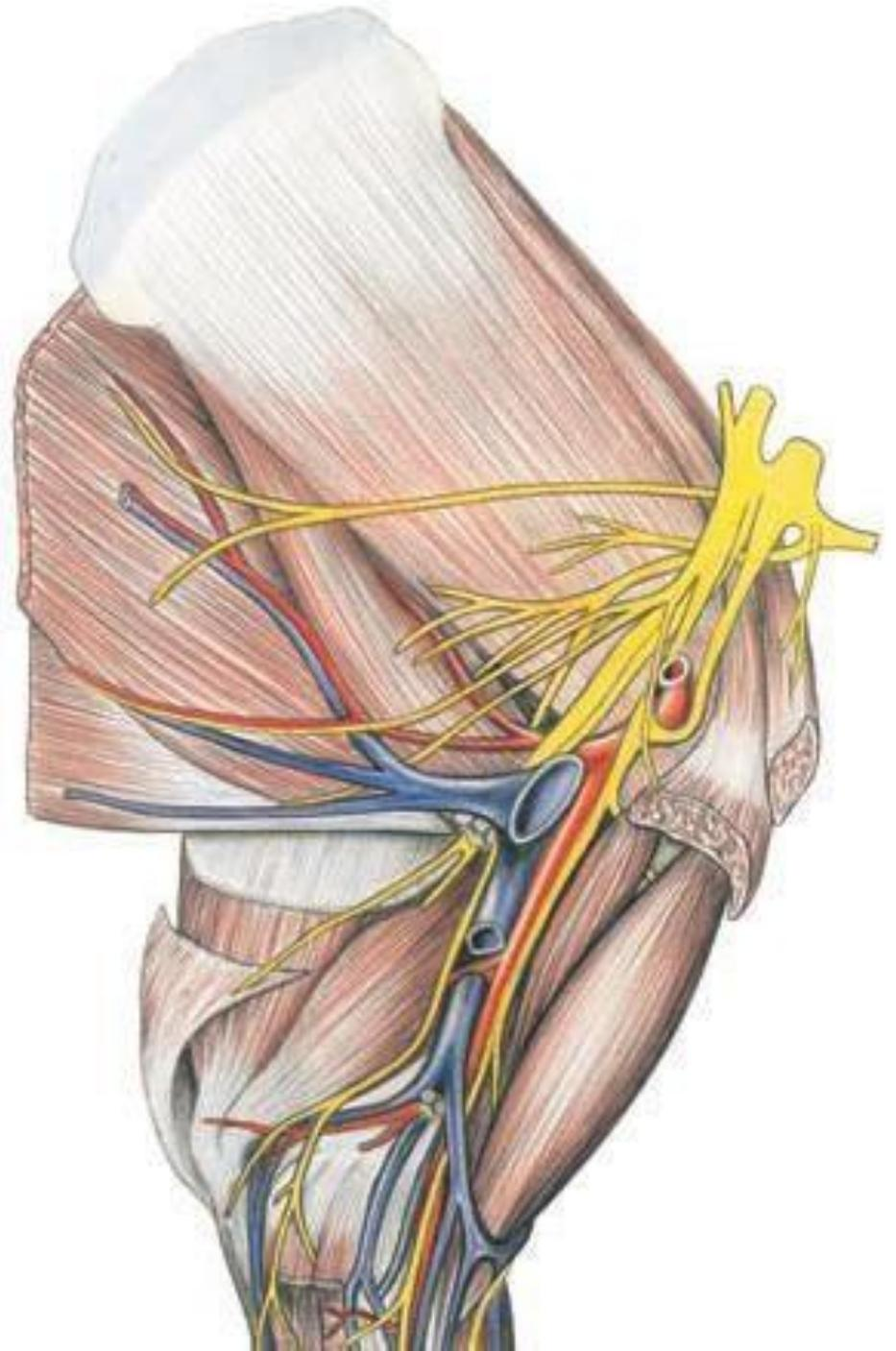

MÚSCULOS DO MEMBRO TORÁCICO

Músculos craniais do braço

m. braquial
m. bíceps braquial
m. coracobraquial



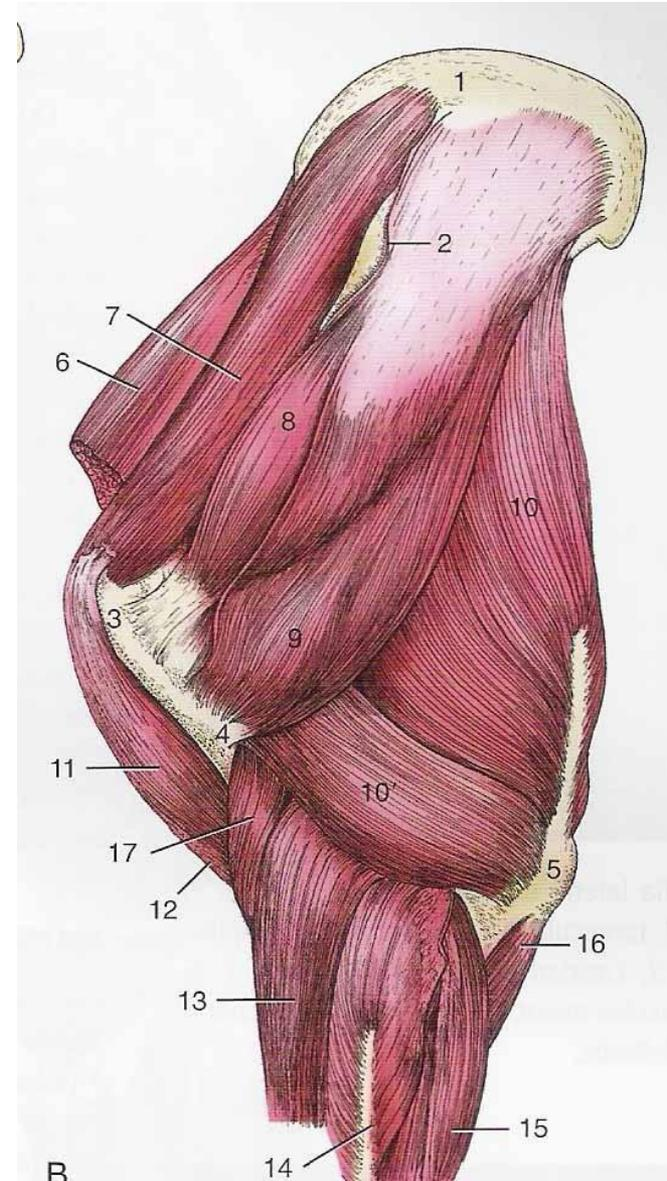

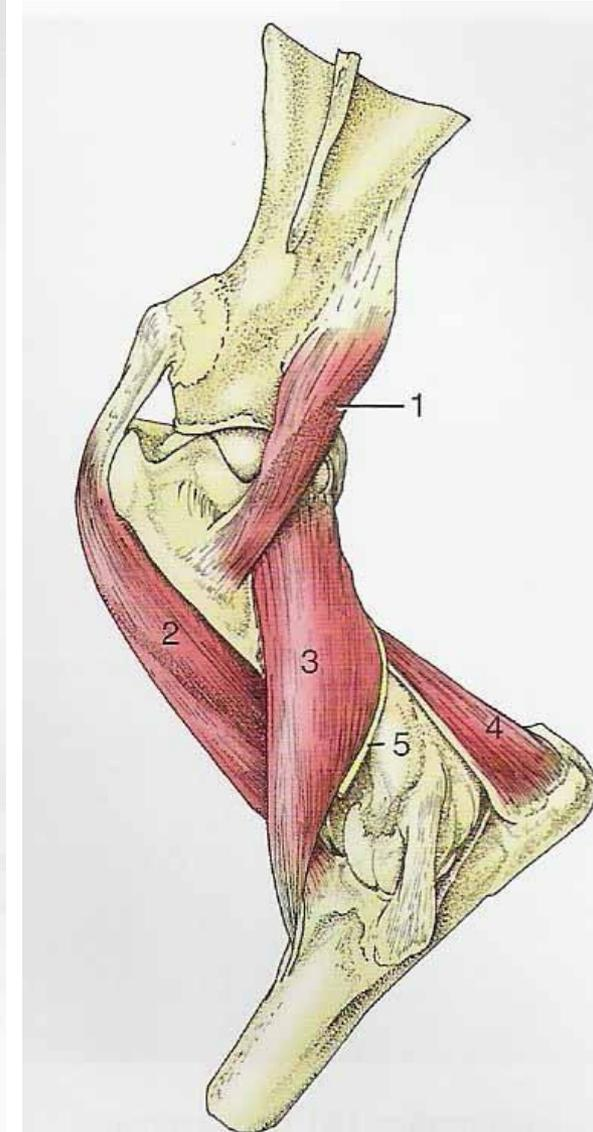

MÚSCULOS DO MEMBRO TORÁCICO

Músculos caudais do braço

m. tríceps braquial

- porção longa
- porção lateral
- porção medial
- porção acessória (car)

m. anconeu

m. tensor da fáscia do antebraço



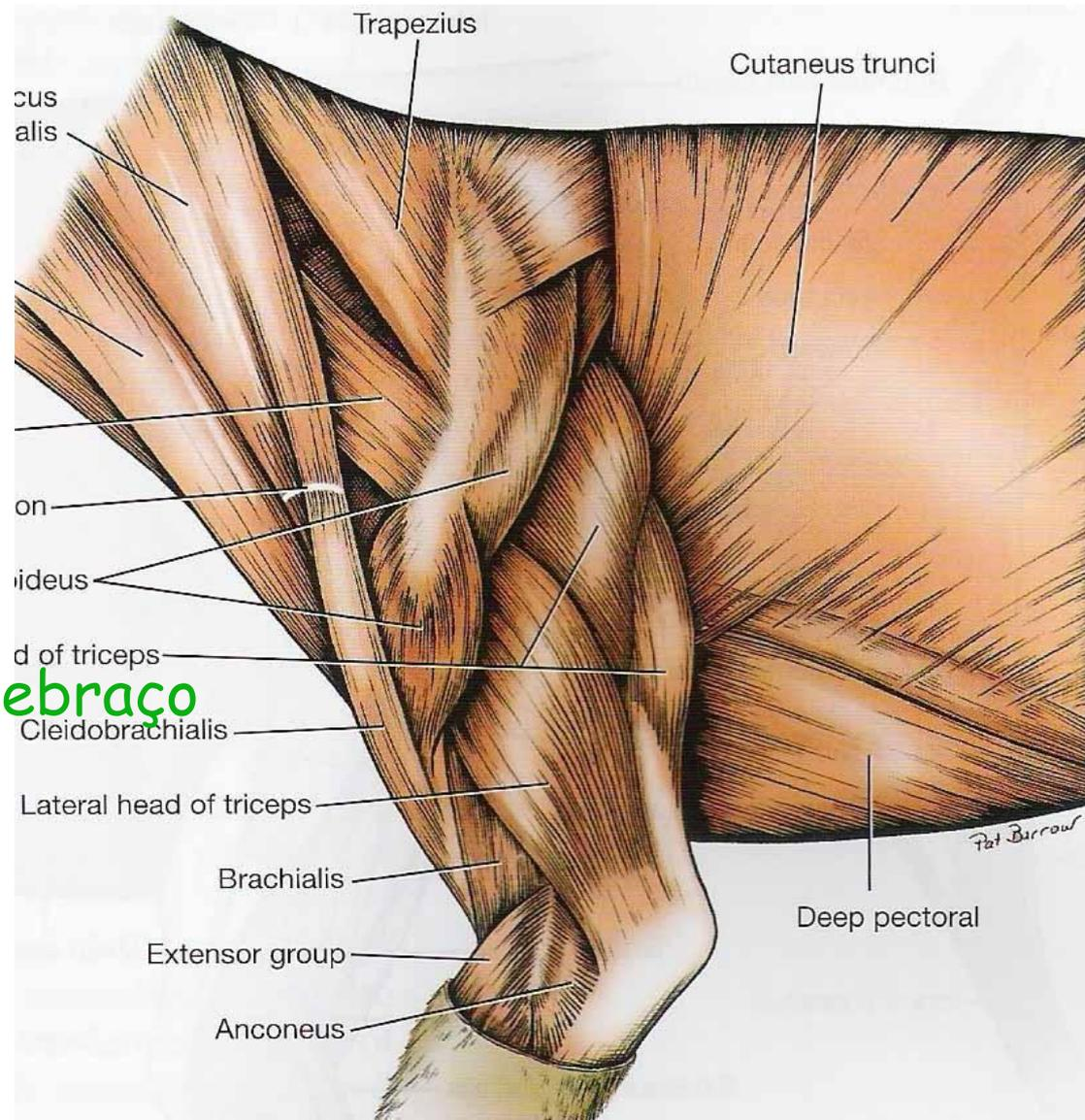

MÚSCULOS DO MEMBRO TORÁCICO

Músculos caudais do braço

m. tríceps braquial

- porção longa
- porção lateral
- porção medial
- porção acessória (car)

m. anconeu

m. tensor da fáscia do antebraço



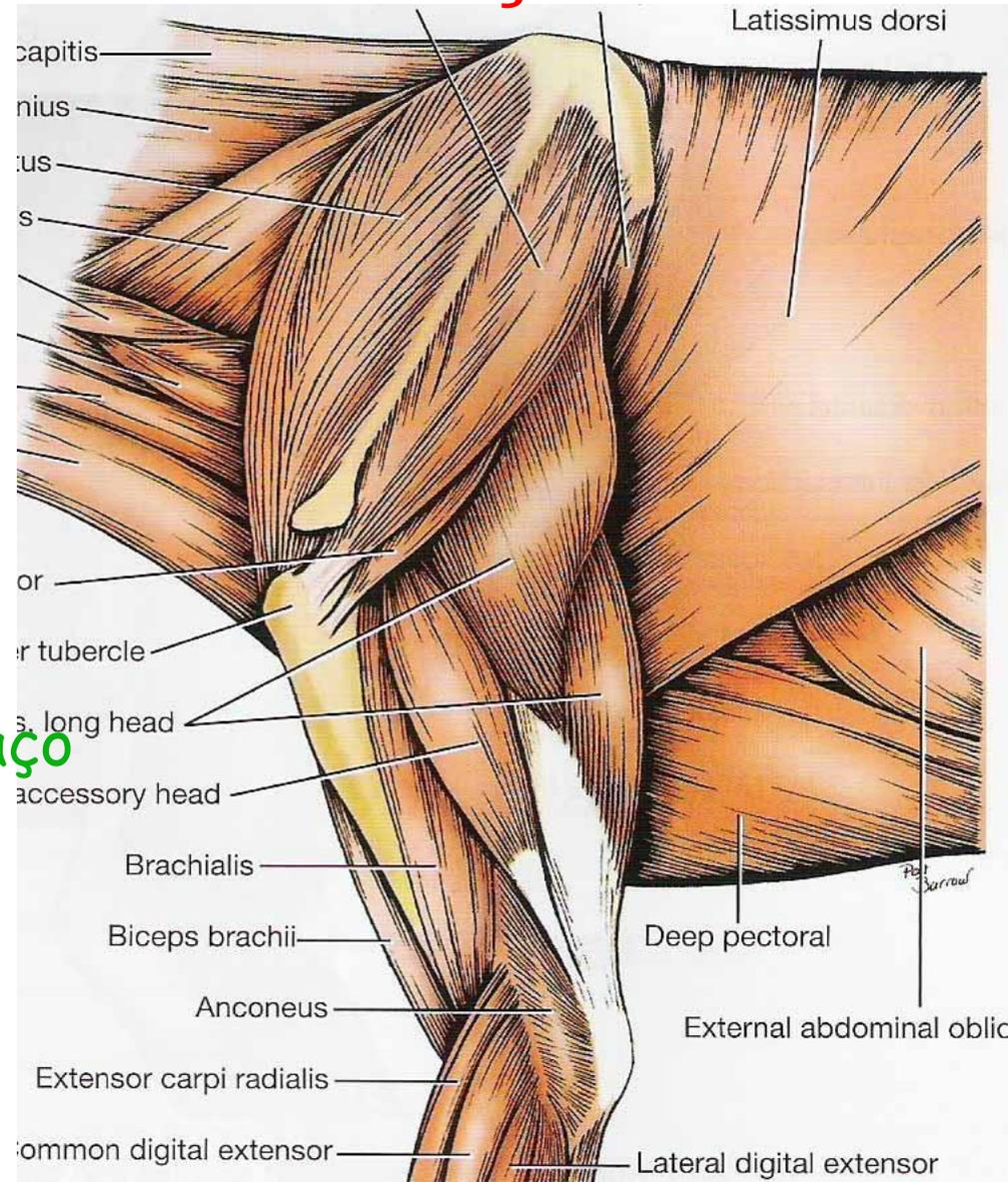

MÚSCULOS DO MEMBRO TORÁCICO

Músculos caudais do braço

m. tríceps braquial

- porção longa
- porção lateral
- porção medial
- porção acessória (car)

m. Anconeu

m. tensor da fáscia do antebraço





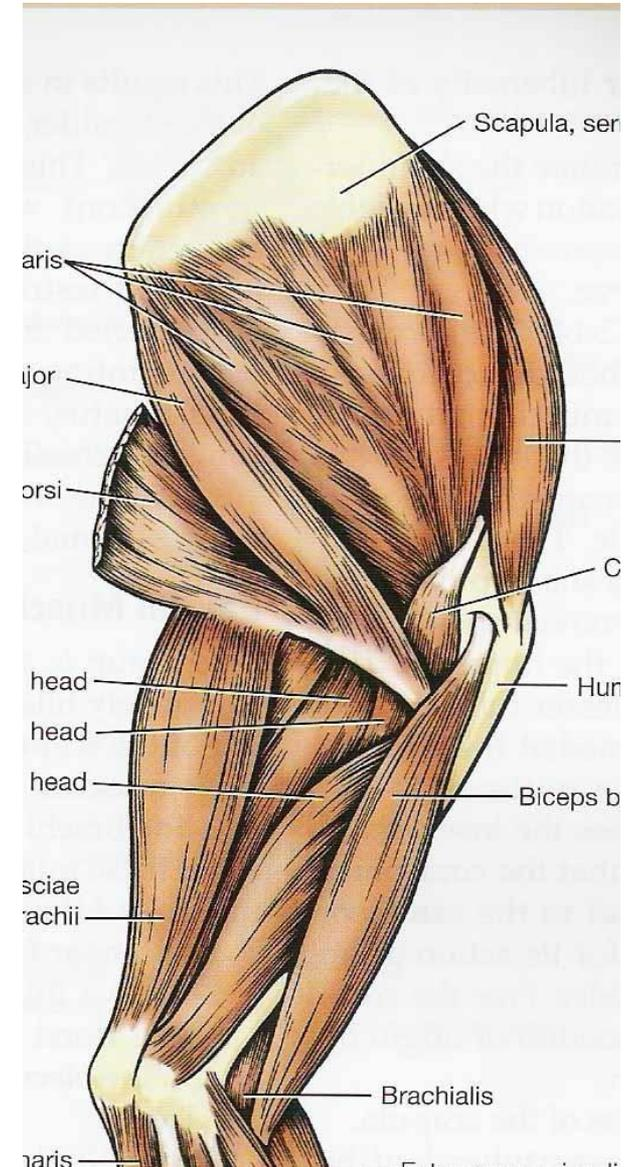

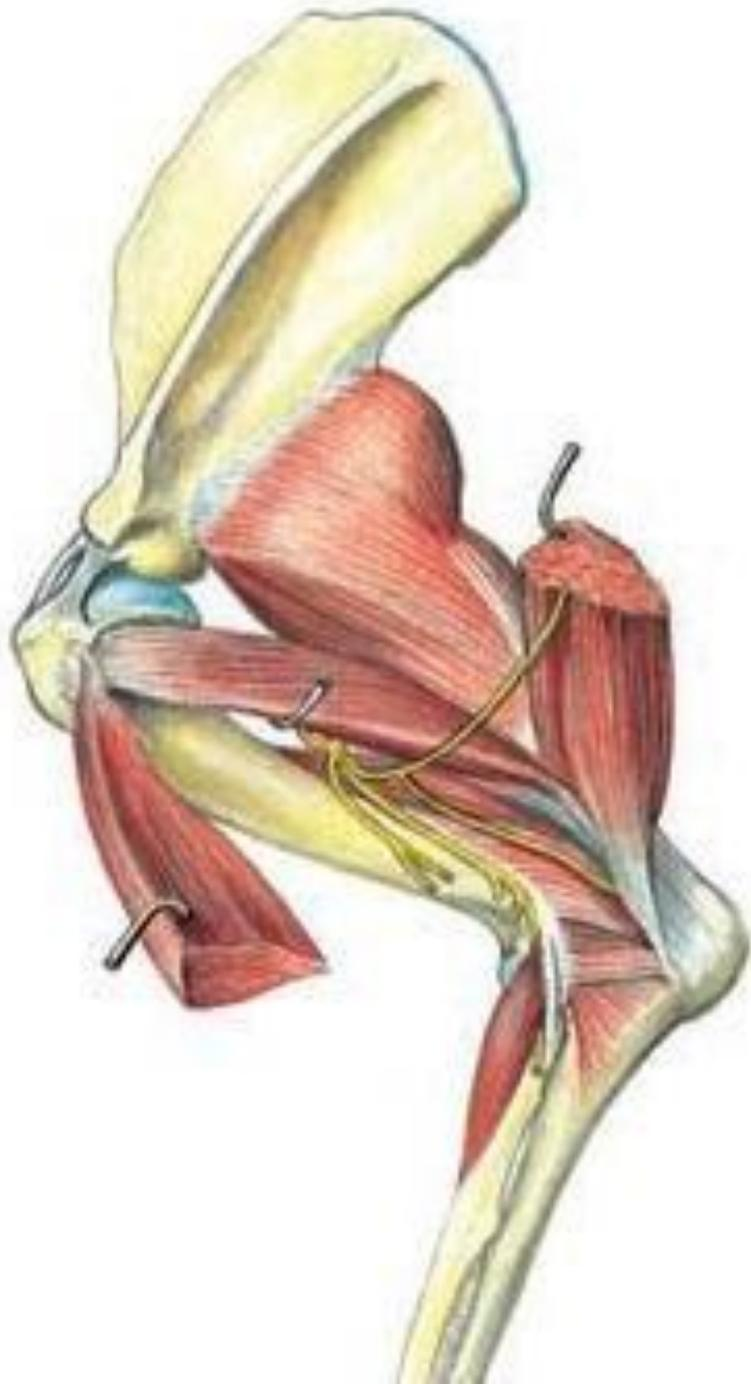

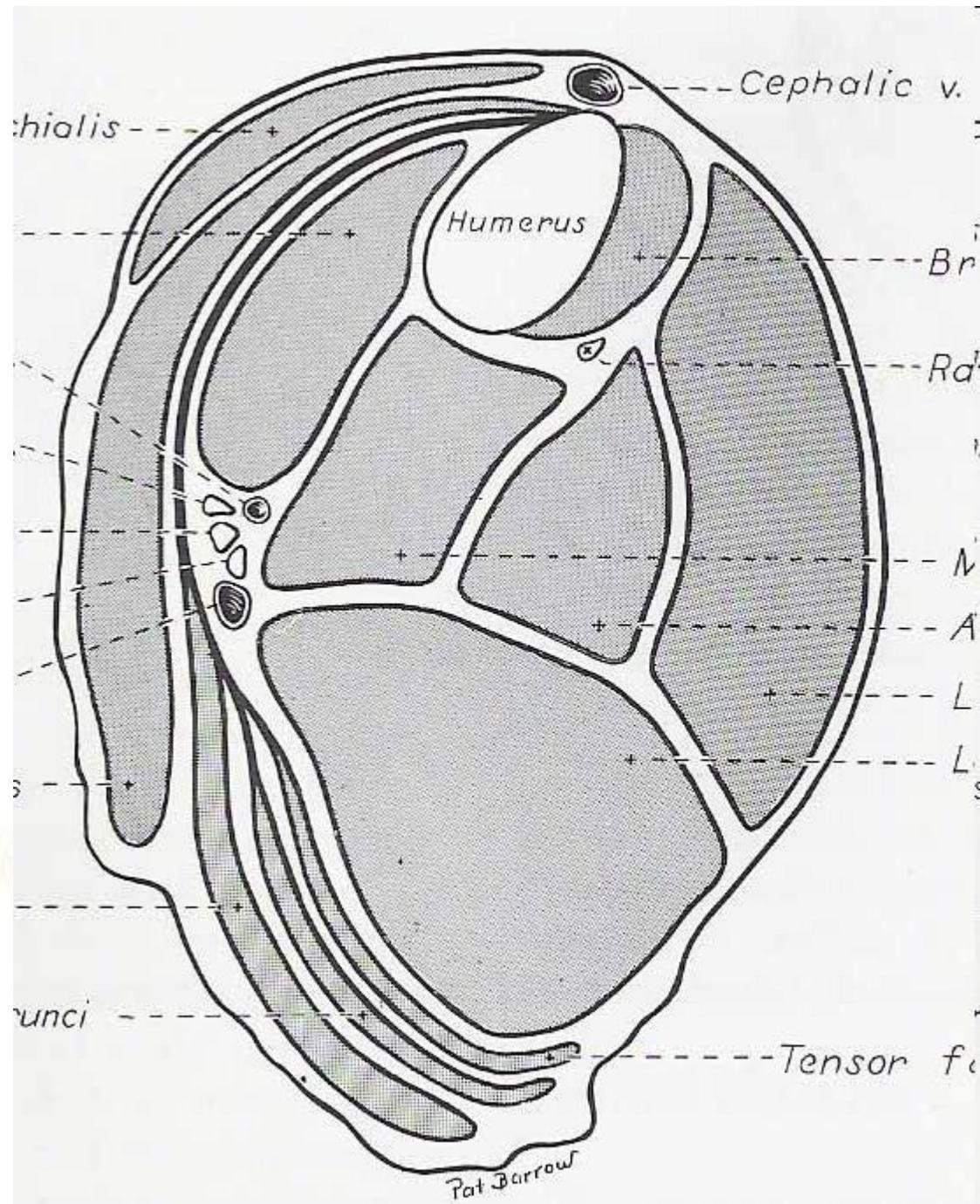

Schematic plan of transverse section through the middle

Bolsas e bainhas sinoviais

Bolsa do infra-espinoso

Bolsa intertubercular

Bolsa subtendinosa do olécrano

Bolsa subcutânea do olécrano



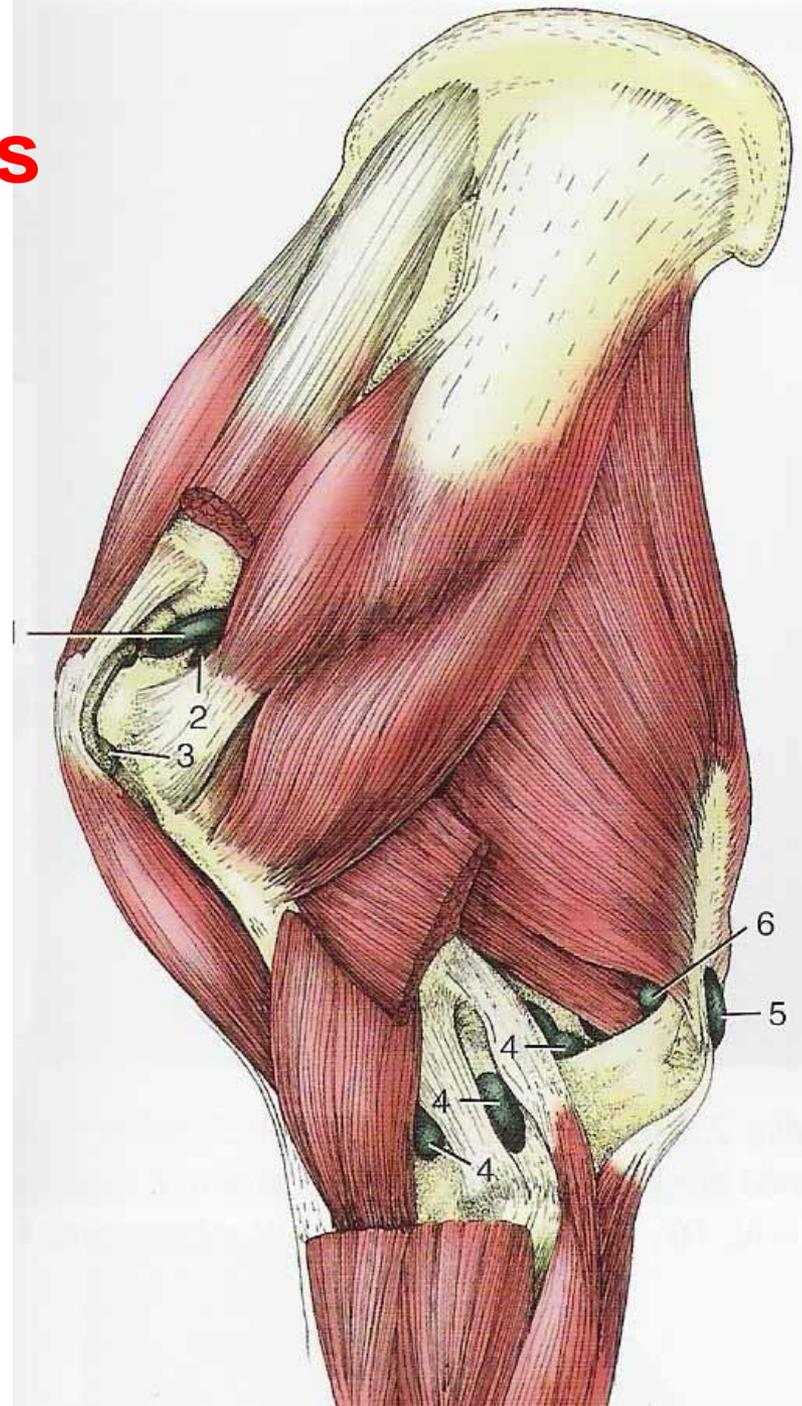

Ossificação da cartilagem
do tendão do bíceps

Bursite do tendão do infra-
espinhoso





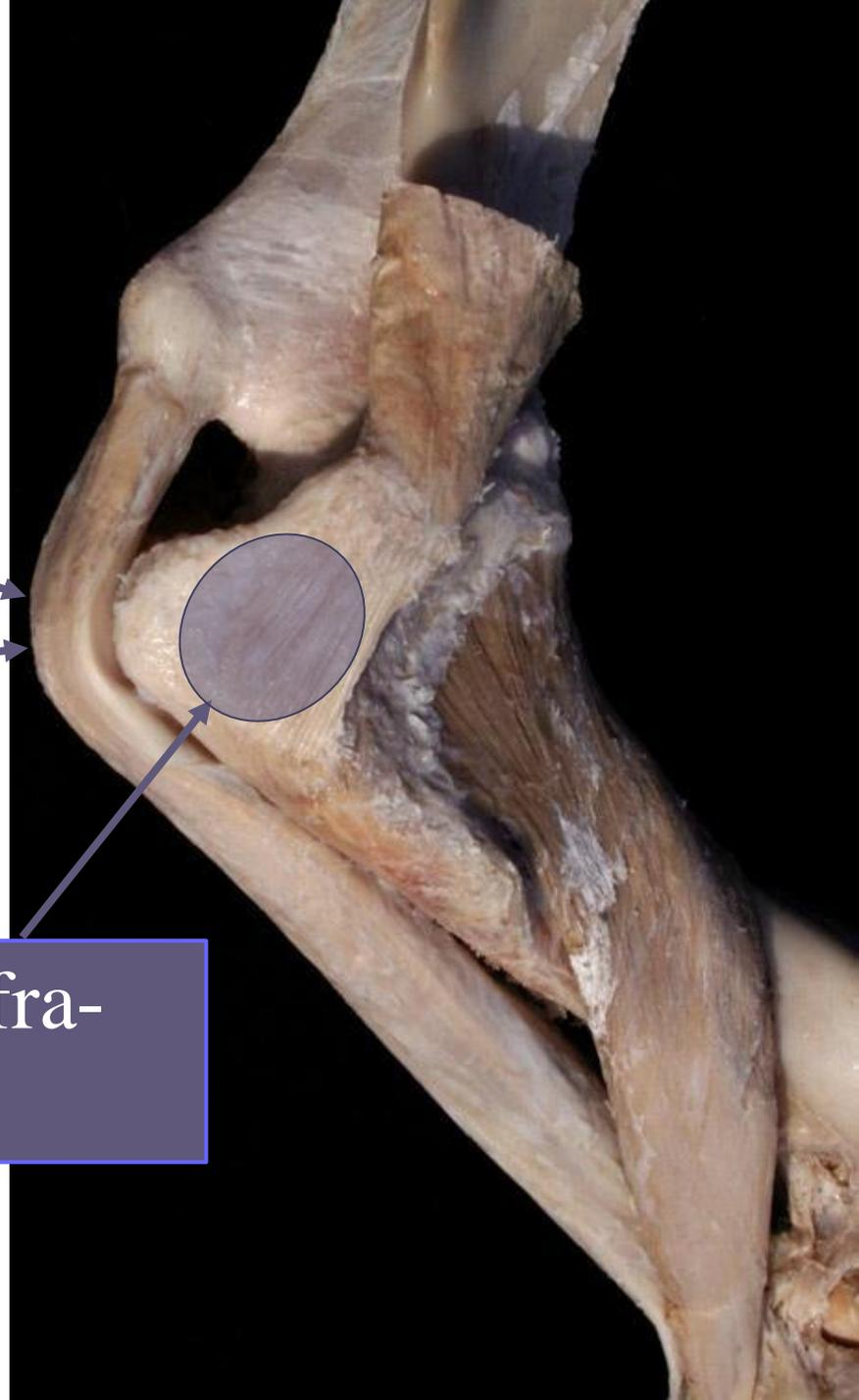

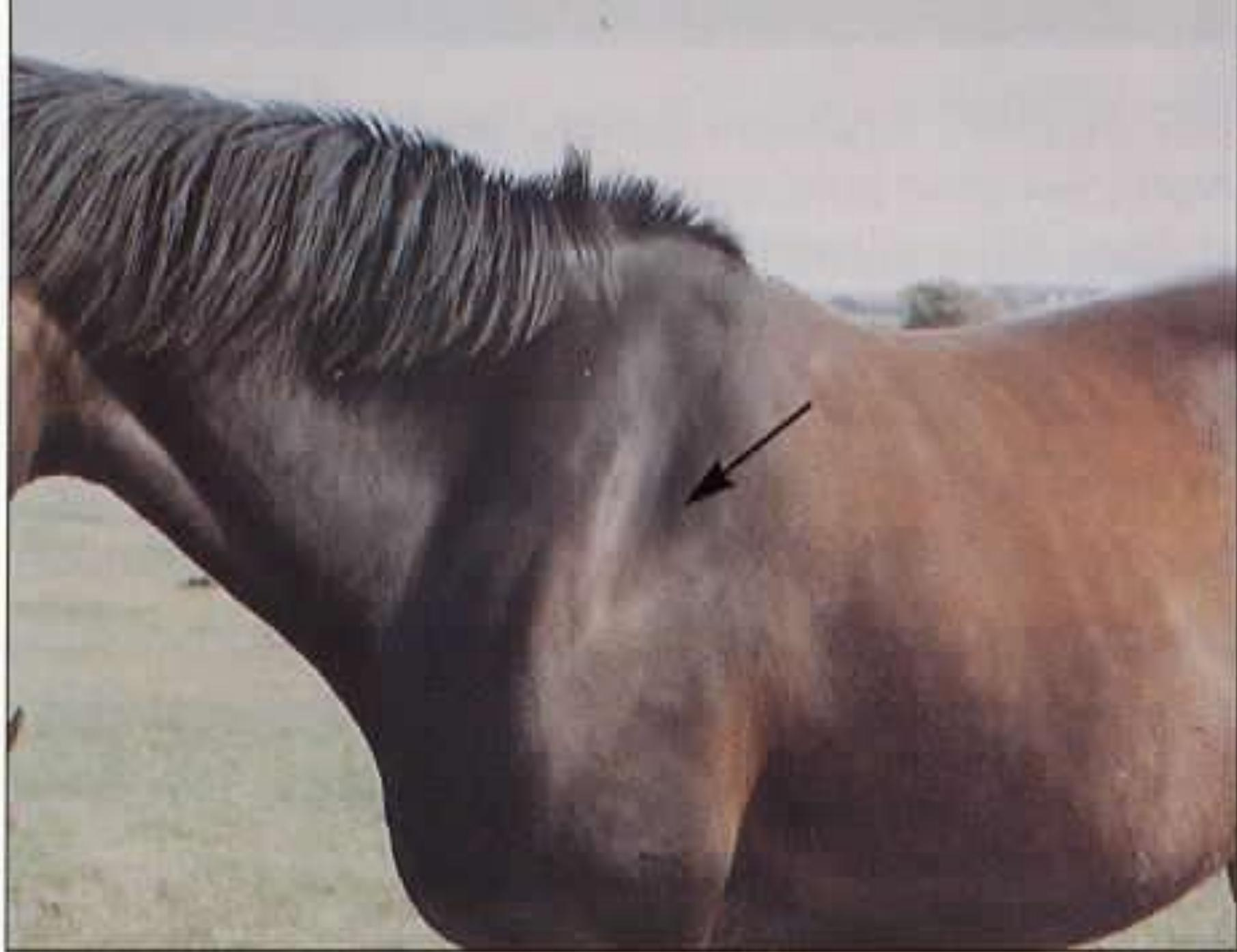

Higroma

